ชื่อ-นามสกุล _____ เลขที่ _____ ชั้น ม.2/_____

2.1 ระบบหมุนเวียนเลือด

โครงสร้างของหัวใจ

เอเตรียมขวา (Right atrium)

ลิ้นพัลโมนารี (Pulmonary vavle)

ลิ้นไตรคัสพิด (tricuspid vavle)

เวนตริเคิลขวา (Right ventricle)

ซุพีเรีย เวนาคาวา (superior vena cava)

อินฟีเรีย เวนาคาวา (inferior vena cava)

เออร์ตา (aorta)

พัลโมนารี อาร์เทอรี (pulmonary artery)

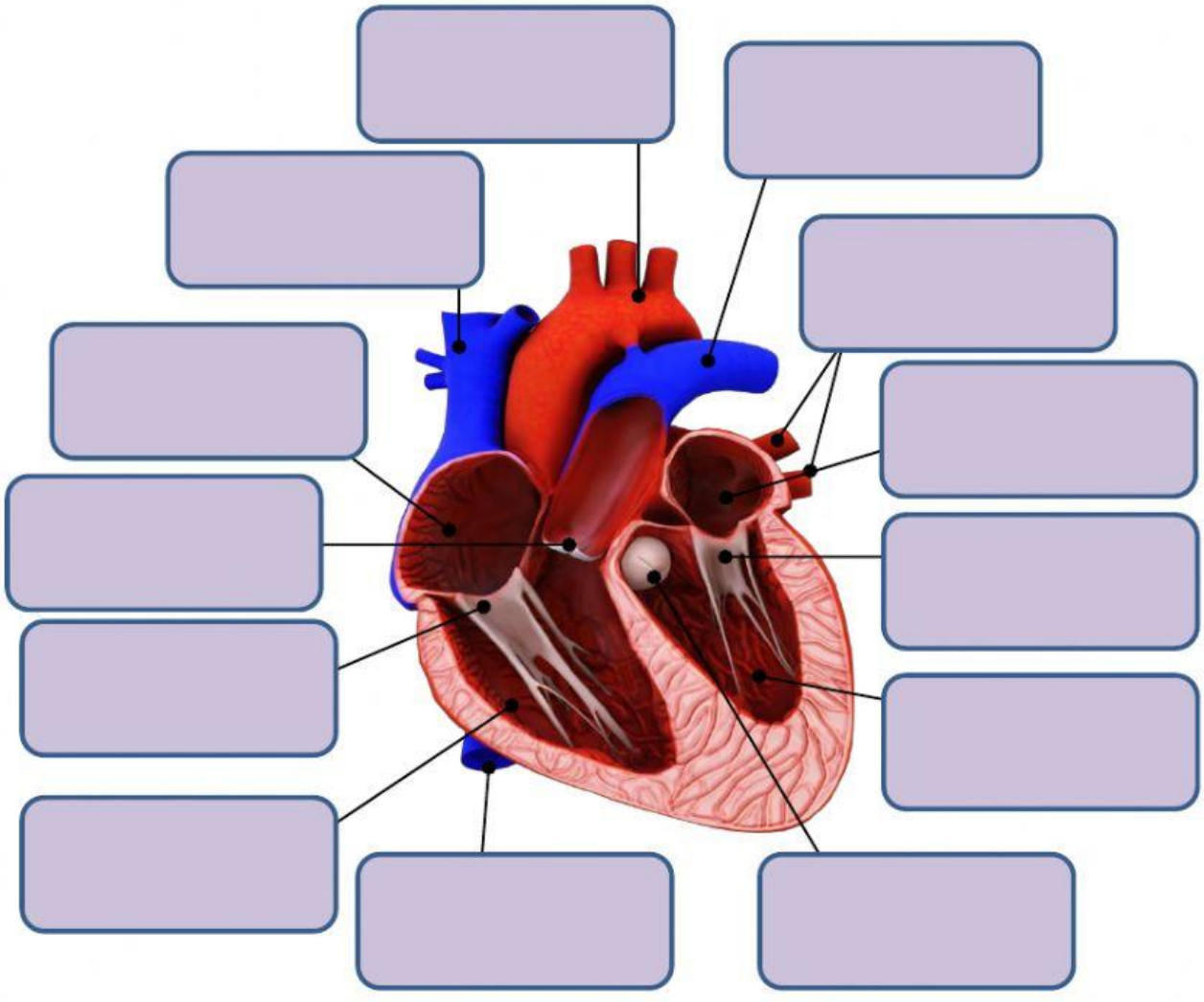
พัลโมนารีเวน (pulmonary vein)

เอเตรียมซ้าย (Left atrium)

ลิ้นไบคัสพิด (bicuspid vavle)

ลิ้นเออร์ติก (Aortic vavle)

เวนตริเคิลซ้าย (Left ventricl)



LIVEWORKSHEETS